



## **Dossier 9**

**J. GIRON  
P. FAJADET**

**Homme de 30 ans, toxicomane**

**Perte d'une aiguille lors d'une injection IV dans  
le bras gauche**

**Non vue en scopie**

**→ TDM**





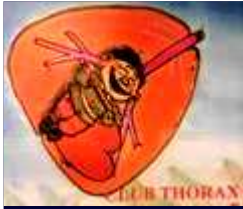

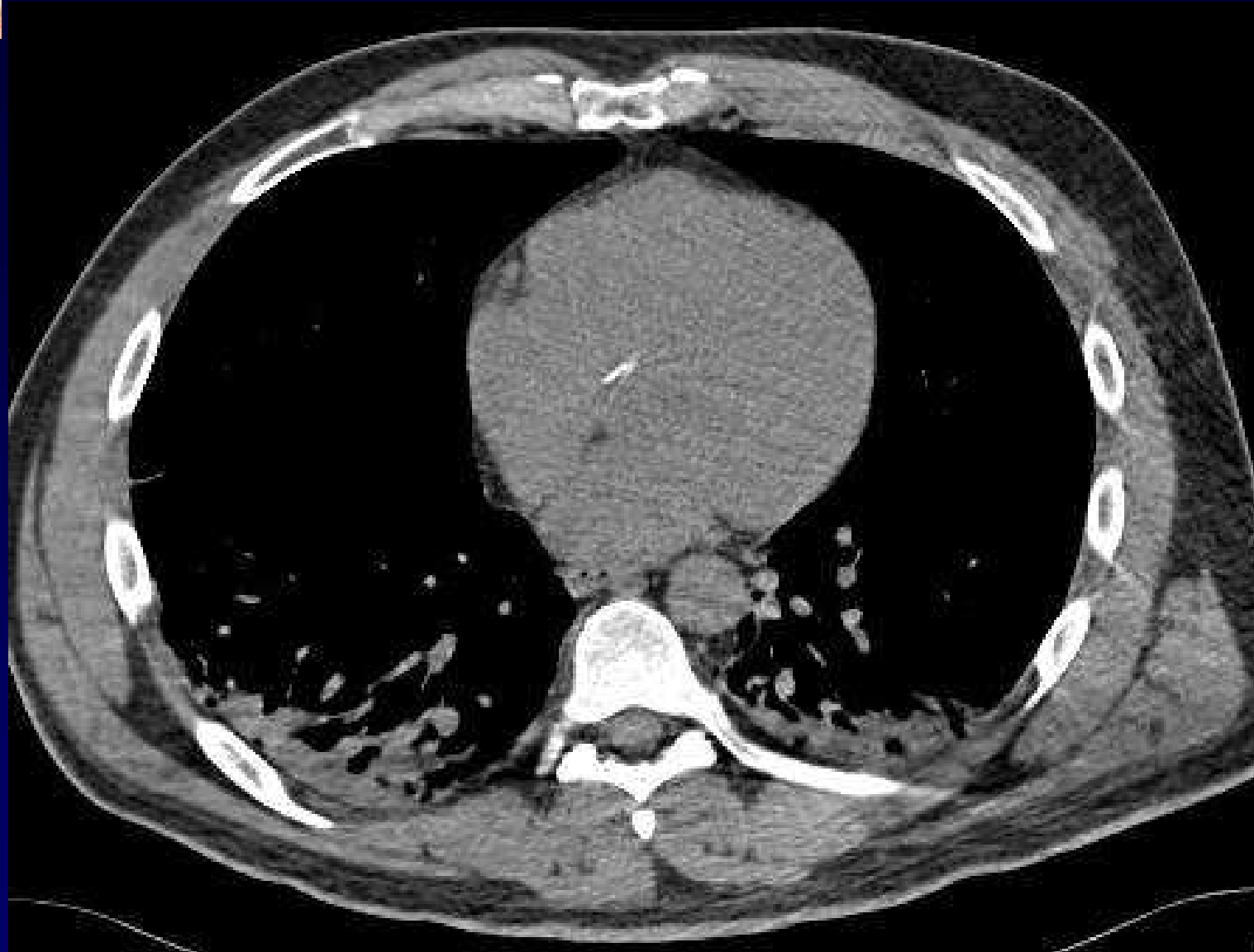

**Diagnostic ?**



# Diagnostic

**Aiguille migrant dans le ventricule droit**

**Extraction chirurgicale**

**Codage : Médiastin - Cardiovasculaire - Iatrogène**